



FECHA: 09/07/2025 - HORA: 10:37 AM

PACIENTE: KATIA MONSERRAT MORALES CASTAÑEDA

SEXO: FEMENINO

EDAD (Años): 18

FECHA DE NACIMIENTO: 23/02/2007

PROCEDIMIENTO: COLONOSCOPIA

TRATANTE: MAX EMILIO SILVA PALMA

ANESTESIÓLOGO: DULCE HELENA ALEJANDRA SANCHEZ PACHECO

HALLAZGOS

En sala de endoscopia bajo sedación a cargo de la Dra. Dulce Sanchez se introduce colonoscopio con los siguientes hallazgos:

TACTO RECTAL: esfínter normotónico, paredes lisas.

Preparación BOSTON CD2 CT3 CI3=8

CIEGO: forma y distensibilidad conservada, resto semiformado que se aspira parcialmente, mucosa normal. VALVULA ILEOCECAL: se exploran 10cm de íleon terminal con mucosa normal.

COLON ASCENDENTE, TRANSVERSO, DESCENDENTE, SIGMOIDE: forma y distensibilidad conservada, patrón vascular y haustral conservado, mucosa normal.

RECTO: forma y distensibilidad conservada, patrón vascular y haustral conservado, a 9cm del MA se observa parche de mucosa hiperémica con puntillado hemorrágico (se toman biopsias). A la retrovisión paquetes hemorroidales que aplanan parcialmente a la insuflación máxima.

IDX: 1) ENFERMEDAD HEMORROIDAL GII. 2) PROCTITIS HEMORRÁGICA.



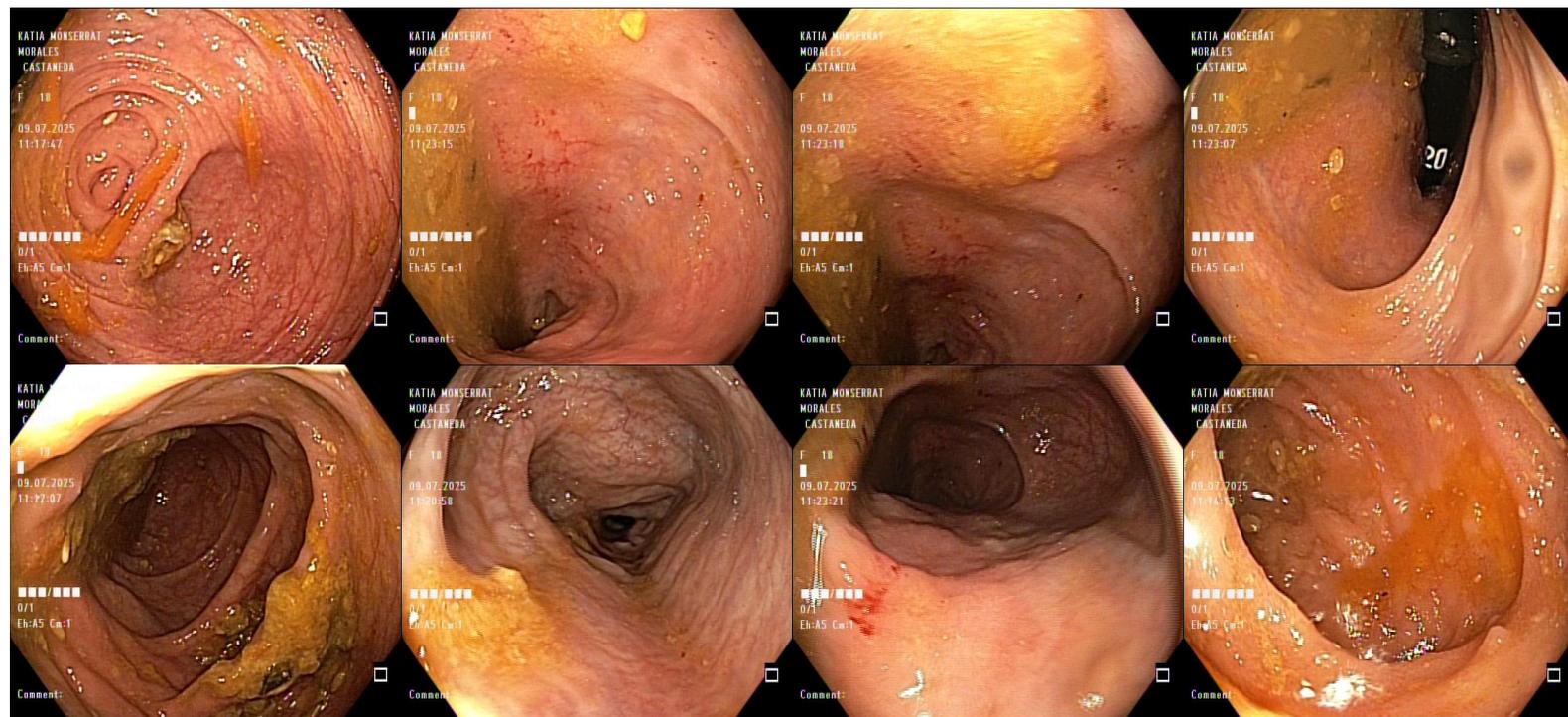

DR MAX EMILIO SILVA PALMA 12452664

CIRUGIA GENERAL