

FECHA: 07/12/2024 - HORA: 09:31 AM

**PACIENTE:** AMED YABER GARIBAY

**SEXO:** MASCULINO

**EDAD (Años):** 40

**FECHA DE NACIMIENTO:** 05/06/1984

**PROCEDIMIENTO:** PANENDOSCOPIA

**DIAGNÓSTICO:** ERGE

**TRATANTE:** JUAN CARLOS SILIS CRAVIOTO

**ANESTESIÓLOGO:** CESAR RUBEN RAMOS HERNANDEZ

## HALLAZGOS

### INDICACIÓN: Dispepsia en estudio.

Previa firma de consentimiento informado adecuadamente llenado y requisitado bajo efectos de sedación y anestesia local por el Dr. César Ramos, se coloca en decúbito lateral izquierdo y se introduce gastroscopio desde cavidad oral hasta duodeno encontrando los siguientes hallazgos:

**Hipofaringe:** cuerdas vocales centrales con mucosa sin alteraciones.

**Esófago:** forma, dirección y distensibilidad conservadas, mucosa rosa pálido hasta tercio medio, en tercio distal mucosa con múltiples interrupciones de la mucosa mayores de 5mm que confluyen entre pliegues que abarcan casi la totalidad de la circunferencia del esófago, la línea Z es irregular y se encuentra a los 36cm de la ADS y la impresión del diafragma 6cm por debajo.

**Estómago:** forma, dirección y distensibilidad conservadas, mucosa del cuerpo con discreto edema, mucosa de antro con eritema difuso, píloro central cerrado permeable, a la retroflexión incisura sin alteraciones, pliegue del cardias abierto que no se adosa por completo al endoscopio, con deslizamiento de los pliegues del fondo que permite la visualización de la mucosa del esófago.

**Duodeno:** forma, dirección y distensibilidad conservadas, mucosa de la primera y segunda porción sin alteraciones.

**Tiempo de procedimiento:** 15 minutos

**Complicaciones inmediatas:** ninguno

**Procedimiento:** toma de biopsias de cuerpo, antro e incisura por sospecha de H. pylori.

**IDX: 1.- Esofagitis D de Los Ángeles, 2.- Hernia hiatal por deslizamiento (6cm), 3.- Gastropatía edematosa de cuerpo, 4.- Gastropatía eritematosa de antro.**

**ADD:** Recabar resultados de las biopsias para normar conducta definitiva. Amerita cirugía antirreflujo. Continuar con manejo médico.

**Dr. Juan Carlos Silis Cravioto CE 12076950**

**Cirugía General y Endoscopía Gastrointestinal**



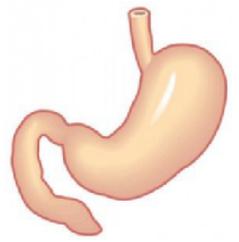

FECHA: 07/12/2024 - HORA: 09:31 AM

**PACIENTE:** AMED YABER GARIBAY

**SEXO:** MASCULINO

**EDAD (Años):** 40

**FECHA DE NACIMIENTO:** 05/06/1984

**PROCEDIMIENTO:** PANENDOSCOPIA

**DIAGNÓSTICO:** ERGE

**TRATANTE:** JUAN CARLOS SILIS CRAVIOTO

**ANESTESIÓLOGO:** CESAR RUBEN RAMOS HERNANDEZ



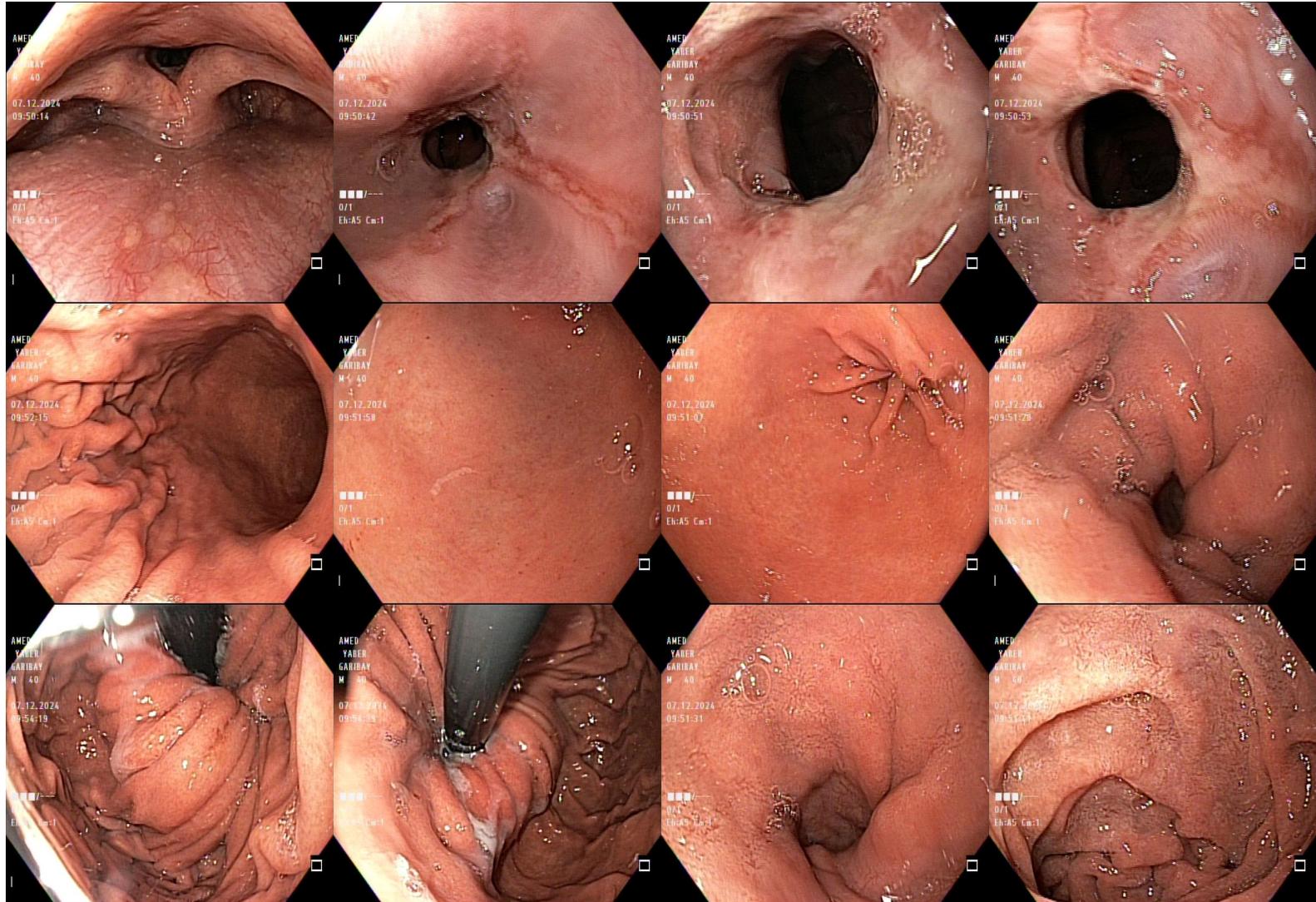

DR JUAN CARLOS SILIS CRAVIOTO 12076950  
CIRUGÍA GENERAL Y ENDOSCOPIA