



FECHA: 13/03/2025 - HORA: 03:30 PM

**PACIENTE:** ALBERTO ZANCO MARCON

**SEXO:** MASCULINO

**EDAD (Años):** 62

**FECHA DE NACIMIENTO:** 28/04/1962

**PROCEDIMIENTO:** COLONOSCOPIA

**TRATANTE:** YOELI MARISA ESCANDON

**ANESTESIÓLOGO:** JAIR ALESSANDRO FLORES BRINGAS

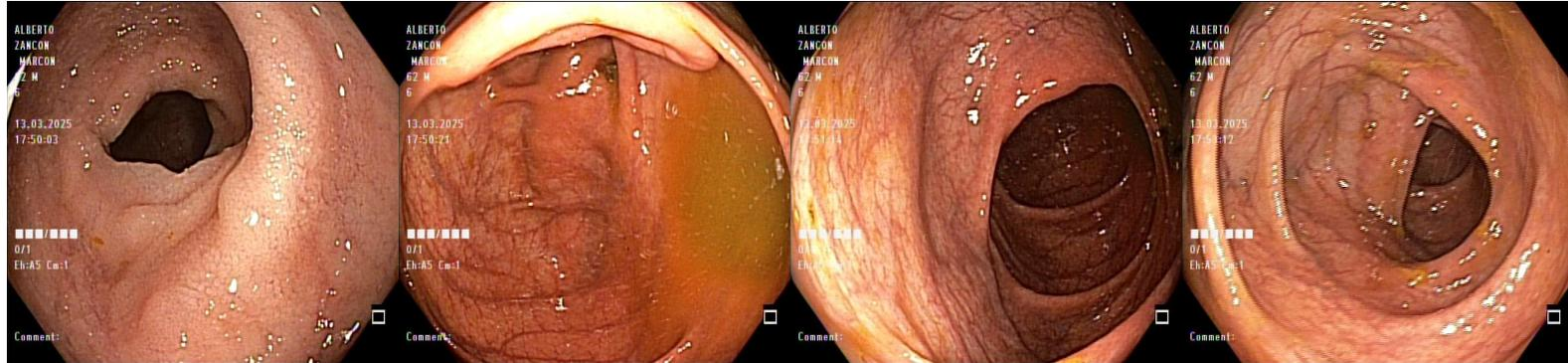

1. ILEON TERMINAL

2. CIEGO Y VALVULA ILEOCECAL

3. COLON ASCENDENTE

4. COLON TRANSVERSO



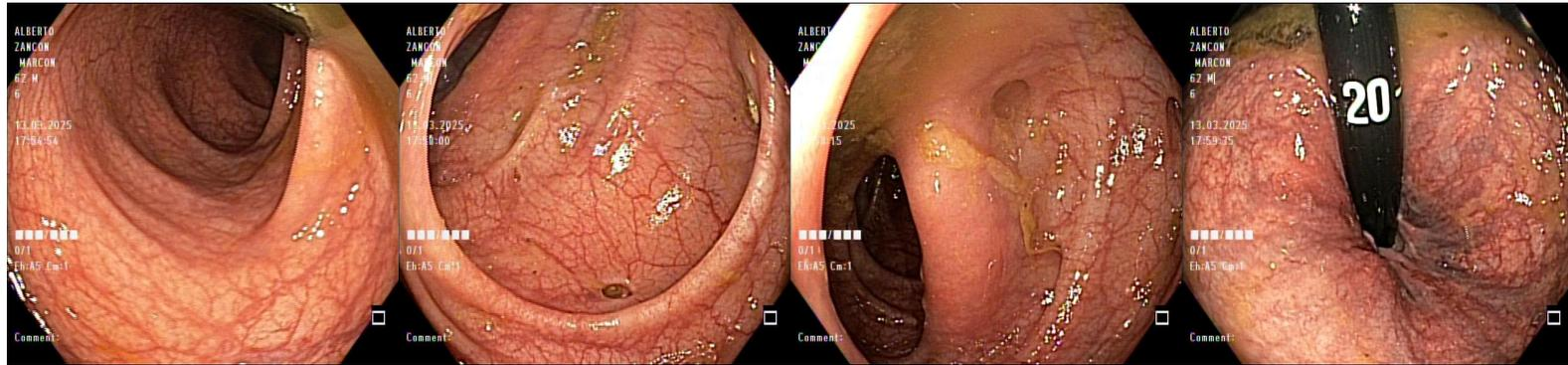

5. COLON DESCENDENTE

6. SIGMOIDES CON DIVERTICULOS

8. RECTO

## HALLAZGOS

Previo consentimiento informado y bajo efectos de sedación endovenosa administrado por dr. Flores, monitoreo continuo, decúbito lateral izquierdo, se introduce videocolonoscopio hasta el ileon terminal. Al término, paciente estable con los siguientes hallazgos:

**PREPARACION COLÓNICA:** 7 puntos en escala de Boston (2.3.2). **TACTO RECTAL:** esfínter normotónico, con mucosa lisa, sale guante limpio.

**ILEON TERMINAL, CIEGO, COLON ASCENDENTE, COLON TRANSVERSO, COLON DESCENDENTE, SIGMOIDES Y RECTO:** Forma alterada y distensibilidad conservada, mucosa de aspecto normal con patrón anatómico y vascular normal. En Sigmoides se observan algunas imágenes saculares distribuidas de forma aleatoria de 3-5mm con mucosa que los recubre de aspecto similar a la adyacente, sin estigmas de hemorragia antigua ni reciente. En recto, se realiza retrovisión observando línea dentada de aspecto normal.

**IDX: ENFERMEDAD DIVERTICULAR NO COMPLICADA**

DRA YOELI MARISA ESCANDON

8070046